

### 37. Инверсия РЕОграммы при значительном разбалансе дыхания и сокращений миокарда



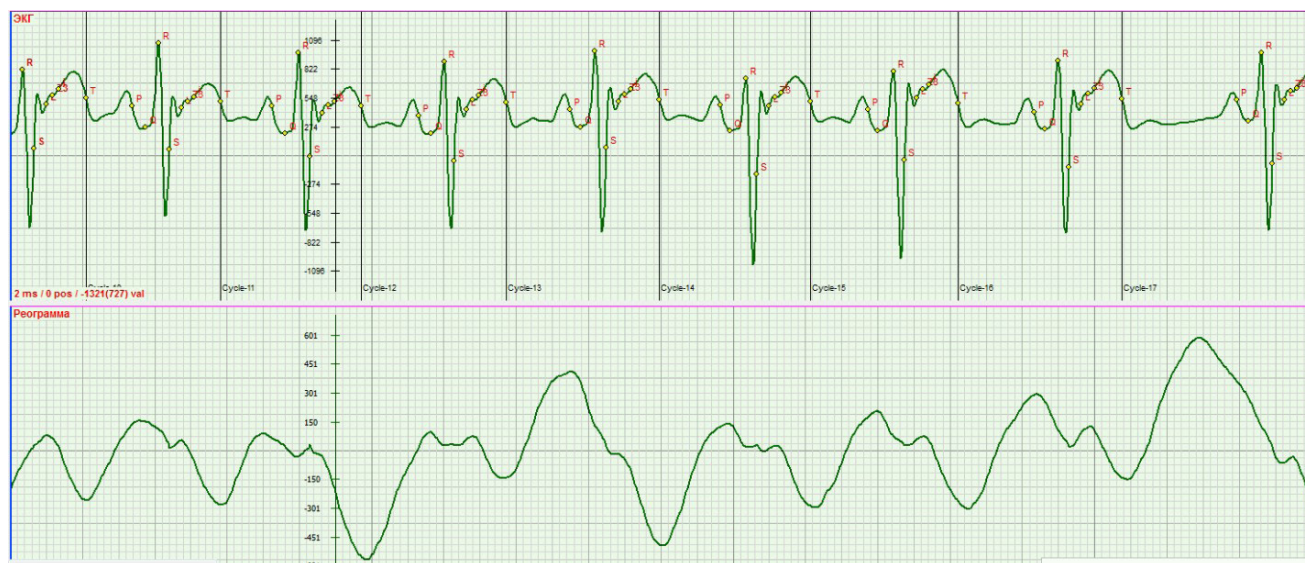

Рис. 197. «Синусоидальная» РЕОграмма. Рассинхронизация дыхания и ритма сердца

Встречаются случаи кажущегося смещения при синхронизации ЭКГ и РЕО (рис. 197). Мы его фиксировали у пациентов, лечащихся в стационарах. Как правило, это нелёгкие случаи. При этом субъективная симптоматика также

сложная. При анализе ситуации было установлено, что развитие давления в фазе быстрого изгнания не происходит из-за рассинхронизации ритма и сердца и дыхания.